



Foto 30.* Krosno. Kosciół p. w. Trójcy Przenajświętszej. Szkaplerz z grobu Jakuba Porcjusza. 1678

Photo 30. Krosno. Church p. w. Trójcy Przenajświętszej. Scapular from burial of Jakub Porcjusz. 1678



Фото 31.** Дубно. Бернардинський костел. Крипта 4. Поховання 1. Аптекаський посуд – колба. XVI–XVII ст.

Foto 31. Dubno. Bernardynian catholic church. Crypt 4. Burial 1. Pharmaceutical ware. XVI–XVII centuries

*Foto 30 до статті В. Chudzińska
Photo 30 to paper of V. Chudzińska

**Foto 31–34 до статті В. Гупало
Photos 31–34 to paper of V. Hupalo



Фото 32. Дубно. Бернардинський костел. Крипта 4. Поховання 3. Хрест-релікварій: а – аверс, б – реверс, в – внутрішня поверхня. Кінець XVII ст.

Foto 32. Dubno. Bernardynian catholic church. Crypt 4. Burial 3. Cross-reliquary: a – avers, б – reverse, в – internal surface. End of XVII century



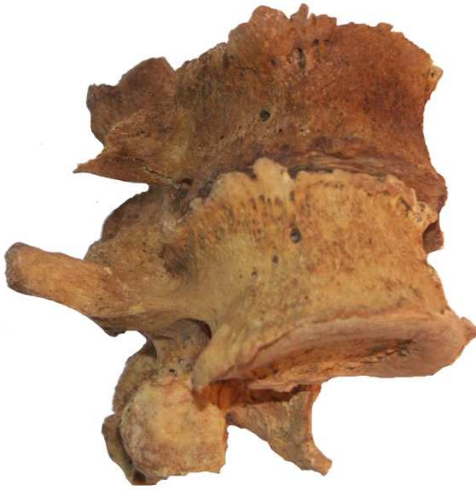

Foto 35.* Szkielet 1 – kręgi piersiowe (zmiany zwyrodnieniowe)
Photo 35. Skeleton 1 – chest vertebrae (traces of pathology)



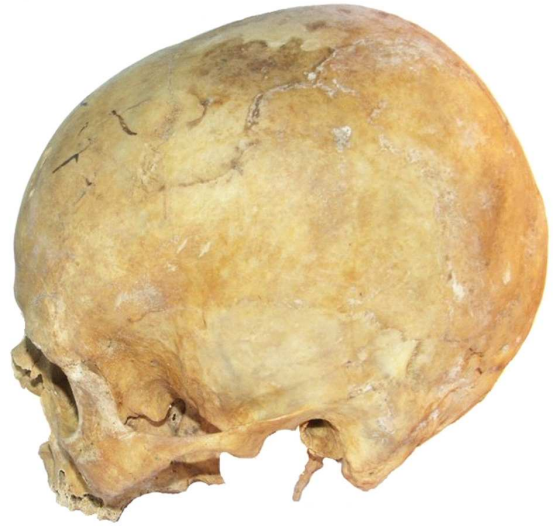

Foto 36. Szkielet 1 – czaszka z boku
Photo 36. Skeleton 1 – skull, side view



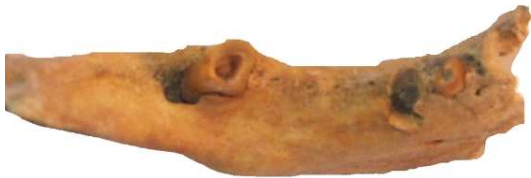

Foto 37. Szkielet 1 – trzon żuchwy
Photo 37. Skeleton 1 – lower jaw-bone



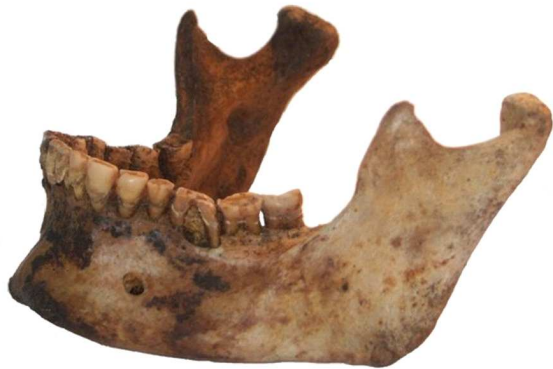

Foto 38. Szkielet 1a – żuchwa z boku
Photo 38. Skeleton 1a – lower jaw-bone, side view

*Фото 35–42 до статті В. Сzybowski
Photos 35–42 to paper of B. Szybowski



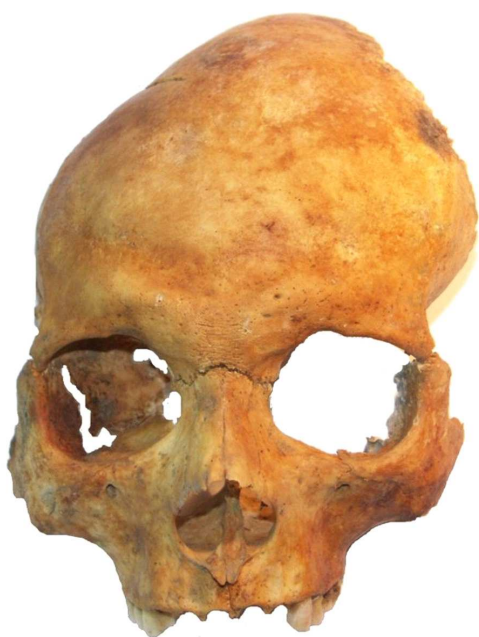

Foto 39. Szkielet 2 – część twarzowa czaszki
Photo 39. Skeleton 2 – facial part skull



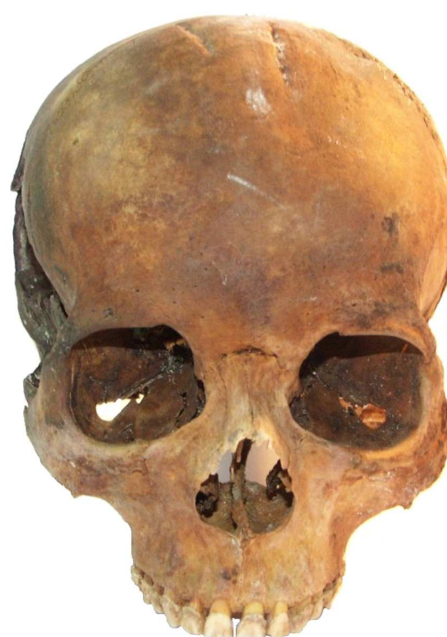

Foto 40. Szkielet 3 – czaszka od strony twarzowej
Photo 40. Skeleton 3 – facial part of skull



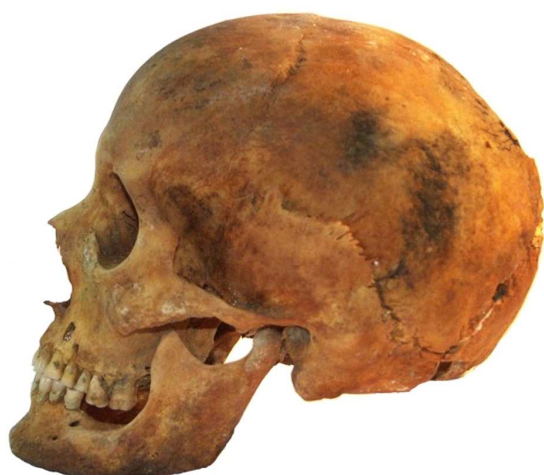

Foto 41. Szkielet 4 – czaszka z boku.
Photo 41. Skeleton 4 – skull, side view



Foto 42. Szkielet 5 – kość skalista i fragment żuchwy
Photo 42. Skeleton 5 – fragment of lower jaw-bone